D[r] E. DOYEN

J.-P. BOUCHON - R. DOYEN

ATLAS
D'ANATOMIE TOPOGRAPHIQUE

Fascicule N° 1. : *Coupes Sagittales chez l'Homme.*

Fascicule N° 2. : *Coupes Sagittales chez la Femme.*

Fascicule N° 3. : *Coupes Frontales chez l'Homme.*

Fascicules N° 4 et 4[bis]. : *Coupes Frontales chez la Femme.*

Fascicule N° 5. : *Coupes de Tronçonnage chez l'Homme.*

Fascicule N° 6. : *Coupes de Tronçonnage chez la Femme.*

Fascicule N° 7. : *Membres.*



PARIS

A. MALOINE, ÉDITEUR

25, 27, Rue de l'École de Médecine, 25, 27

1911

COUPE DE TRONÇONNAGE PASSANT PAR LA 4me VERTÈBRE DORSALE



A. Maloine, éditeur

Héliotypie E. Le Deley

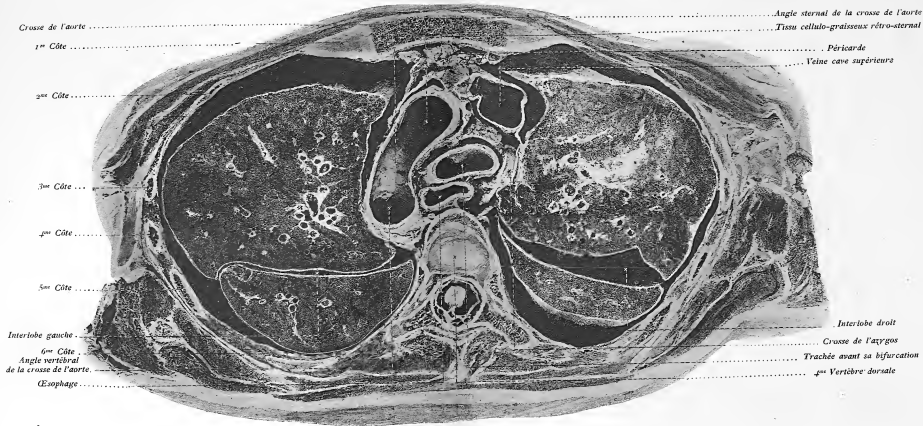

COUPE DE TRONÇONNAGE PASSANT PAR LA 5me VERTÈBRE DORSALE

ATLAS D'ANATOMIE TOPOGRAPHIQUE — Dr E. DOYEN - J.-P. BOUCHON - R. DOYEN

A. Maloine, éditeur

Héliotypie E. Le Deley

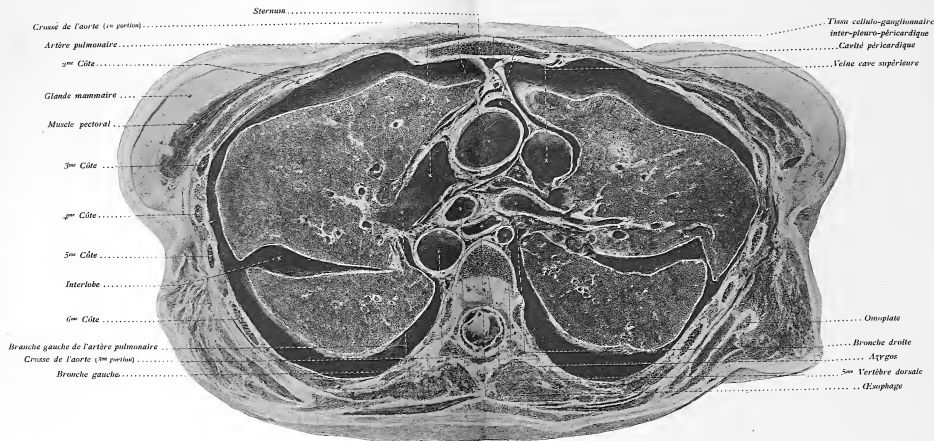

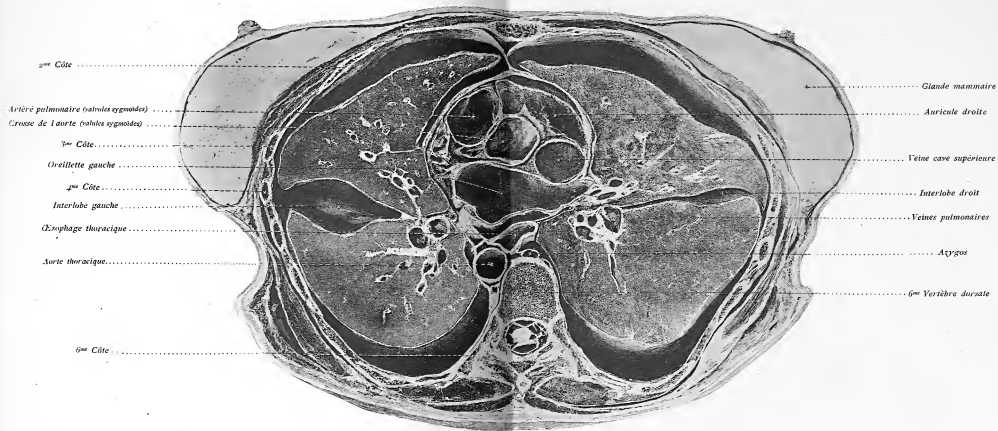

COUPE DE TRONÇONNAGE PASSANT PAR LA 6me VERTÈBRE DORSALE



A. Maloine, éditeur

Héliotypie E. Le Deley

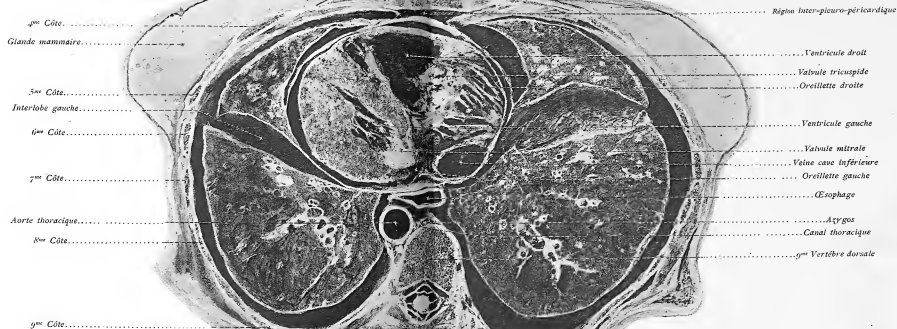

COUPE DE TRONÇONNAGE PASSANT PAR LA 9me VERTÈBRE DORSALE



A. Maloine, éditeur

Héliotypie E. Le Deley

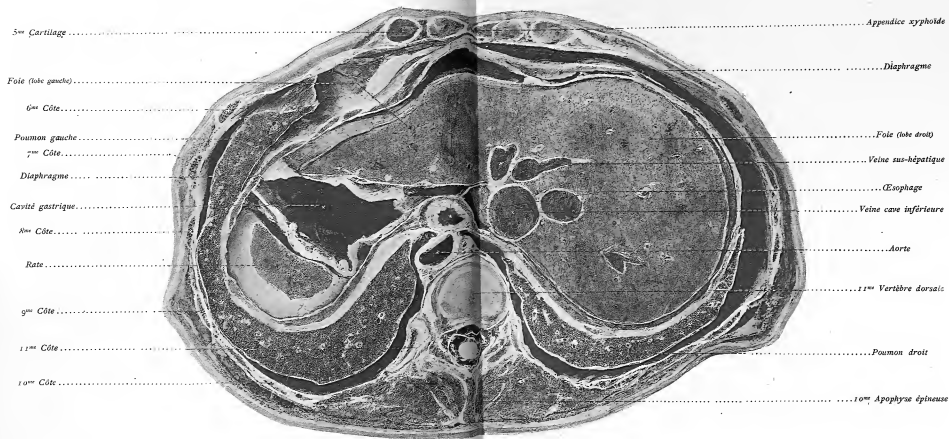

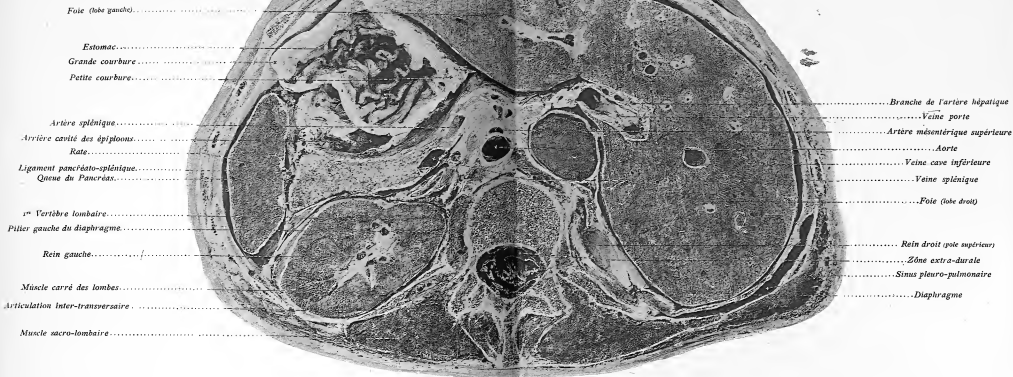

COUPE DE TRONÇONNAGE PASSANT PAR LA XIme VERTÈBRE DORSALE

A. Maloine, éditeur

ATLAS D'ANATOMIE TOPOGRAPHIQUE – Dr E. DOYEN - J.-P. BOUCHON - R DOYEN

Héliotypie E. Le Deley

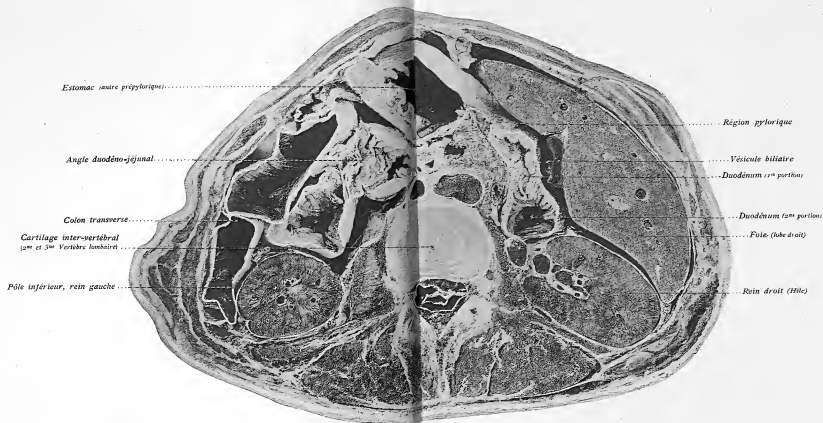

COUPE DE TRONÇONNAGE PASSANT PAR LA Ire VERTÈBRE LOMBAIRE



A. Maloine, éditeur

Héliotypie E. Le Deley

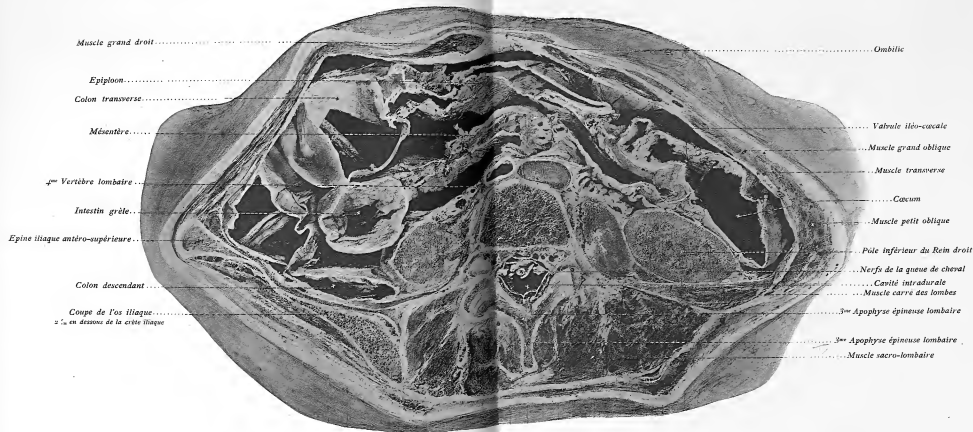

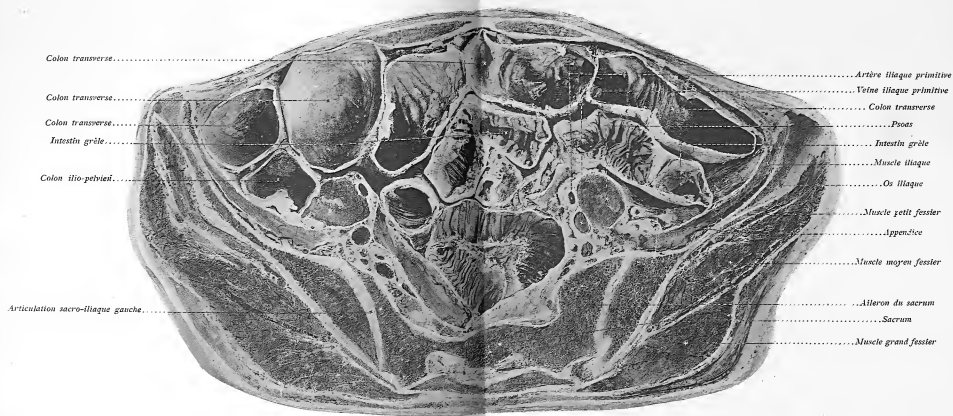

COUPE DE TRONÇONNAGE PASSANT PAR LA 2me VERTÈBRE LOMBAIRE



A. Maloine, éditeur

Héliotypie E. Le Deley

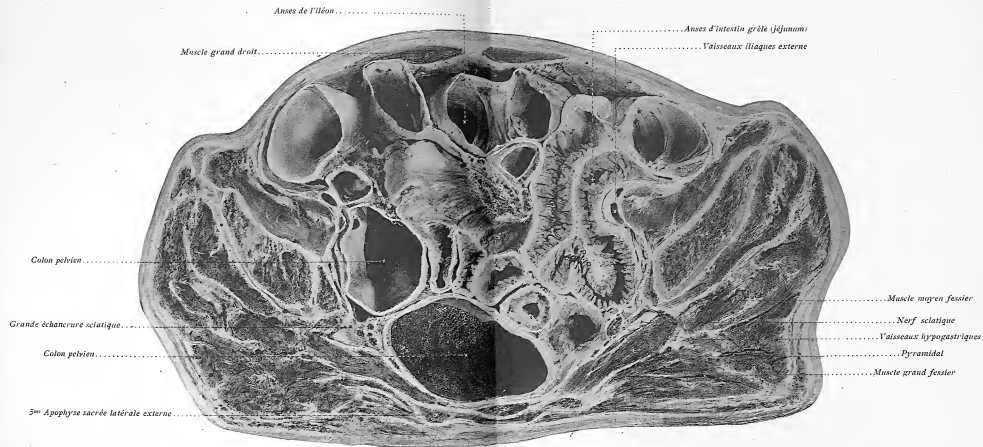

COUPE DE TRONÇONNAGE PASSANT PAR LA 4ᵐᵉ VERTÈBRE LOMBAIRE



A. Maloine éditeur

COUPE DE TRONÇONNAGE PASSANT PAR L'ARTICULATION SACRO-ILIAQUE



A. Maloine, éditeur

Héliotypie E. Le Deley

COUPE DE TRONÇONNAGE PASSANT PAR LA GRANDE ÉCHANCRURE SCIATIQUE



A. Maloine éditeur

Héliotypie E. Le Deley

COUPE DE TRONÇONNAGE PASSANT PAR L'ARTICULATION COXO-FÉMORALE



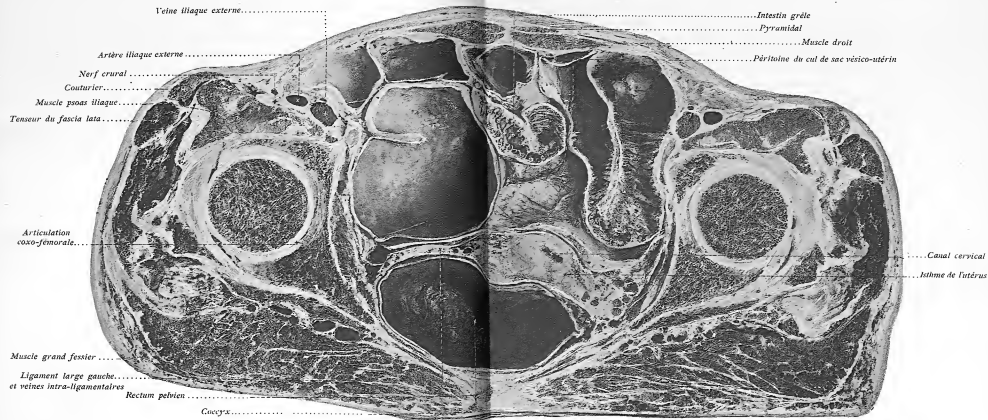

COUPE DE TRONÇONNAGE PASSANT PAR LE PETIT TROCHANTER



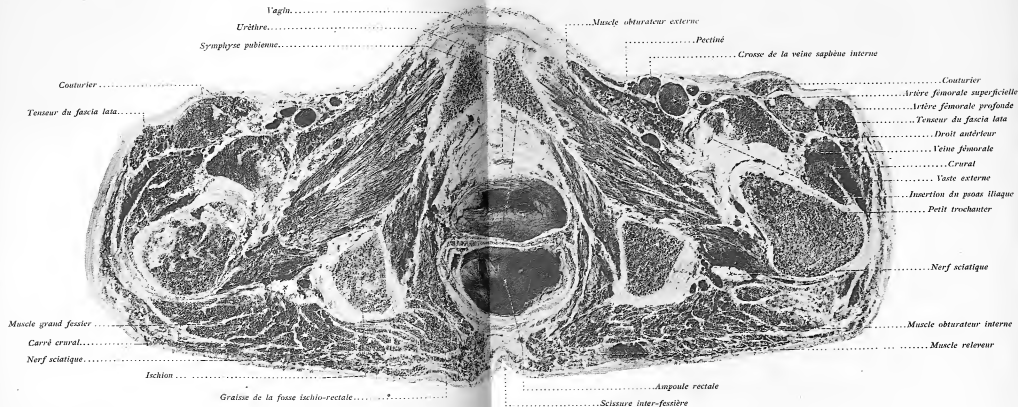

A. Maloine, éditeur

Héliotypie E. Le Deley

Dr E. DOYEN

J.-P. BOUCHON - R. DOYEN

ATLAS
D'ANATOMIE TOPOGRAPHIQUE

Fascicule N° 1. : *Coupes Sagittales chez l'Homme.*

Fascicule N° 2. : *Coupes Sagittales chez la Femme.*

Fascicule N° 3. : *Coupes Frontales chez l'Homme.*

Fascicules Nos 4 et 4bis. : *Coupes Frontales chez la Femme.*

Fascicules Nos 5 à 5quater : *Coupes de Tronçonnage chez l'Homme.*

Fascicule N° 6. : *Coupes de Tronçonnage chez la Femme.*

Fascicule N° 7. : *Membres.*

PARIS

A. MALOINE, ÉDITEUR

25, 27, Rue de l'École de Médecine, 25, 27

1911

ARTICULATION COXO-FÉMORALE GAUCHE

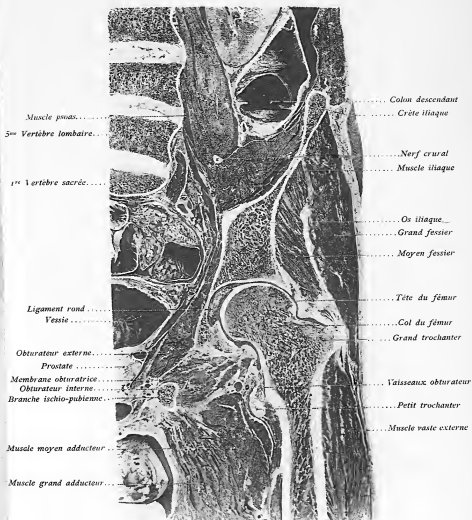

COUPE SAGITTALE
PASSANT PAR LE MILIEU DE L'ARCADE DE FALLOPE



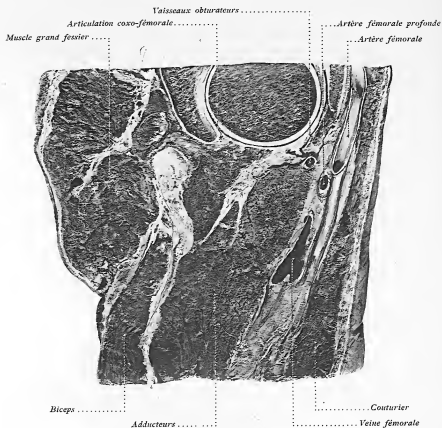

COUPE DE TRONÇONNAGE DE LA CUISSE CHEZ L'HOMME

AU NIVEAU DU TIERS SUPÉRIEUR



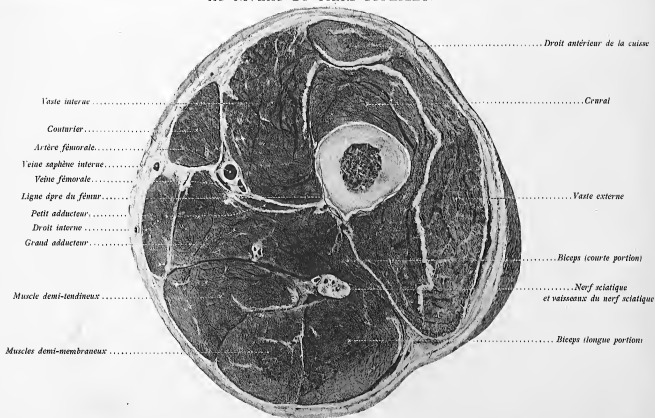

COUPE DE TRONÇONNAGE DE LA CUISSE DROITE CHEZ LA FEMME

UN TIERS SUPÉRIEUR

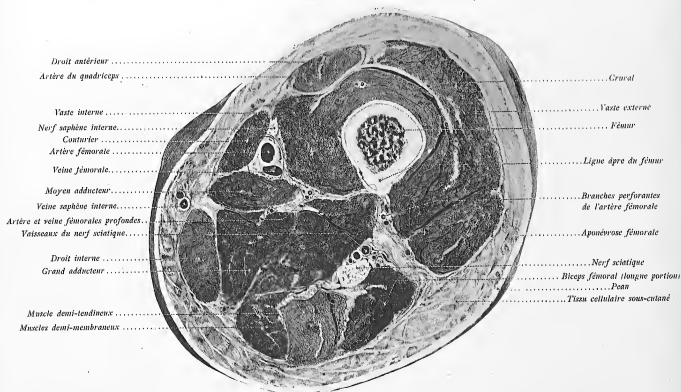

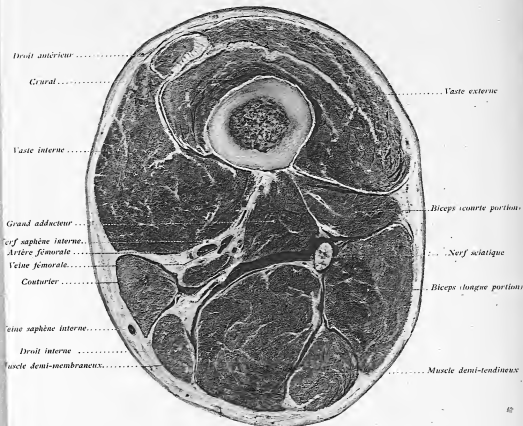

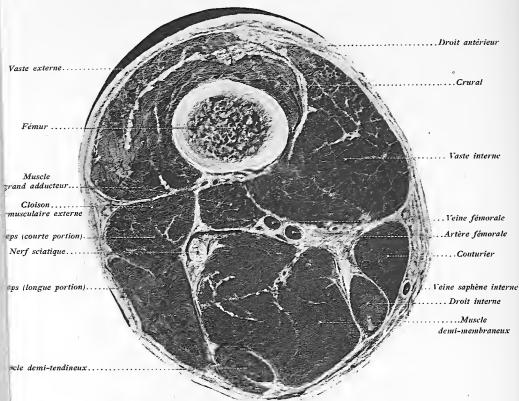

COUPE DE TRONÇONNAGE DE LA CUISSE

AU NIVEAU DU TIERS MOYEN

COUPE DE TRONÇONNAGE DE LA CUISSE
(AU NIVEAU DU CANAL DE HUNTER)

Héliotypie E. Le Deley

COUPE DE TRONÇONNAGE DE LA CUISSE
(AU-DESSOUS DE L'ANNEAU DES ADDUCTEURS)

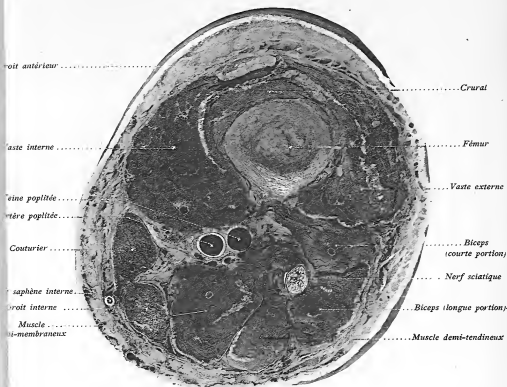

COUPE DE TRONÇONNAGE
(AU NIVEAU DU TRIANGLE FÉMORAL DU CREUX POPLITÉ)

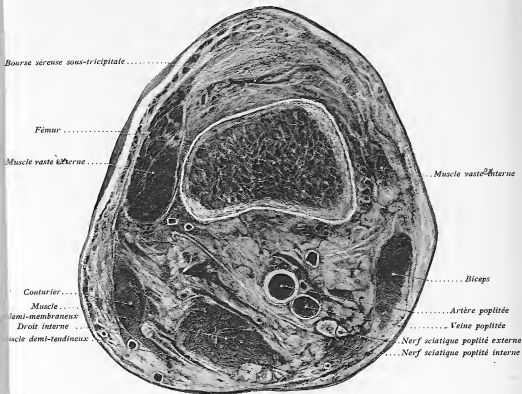

COUPE DE TRONÇONNAGE DU CREUX POPLITÉ

AU NIVEAU DU TRIANGLE FÉMORAL



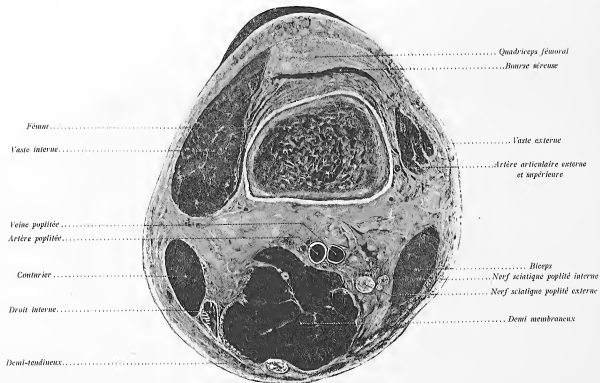

COUPE DE TRONÇONNAGE
SUS-CONDYLIENNE DU CREUX POPLITÉ

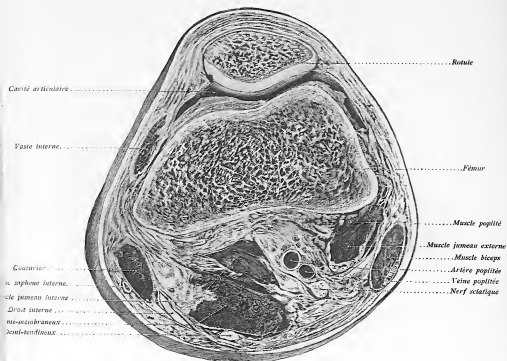

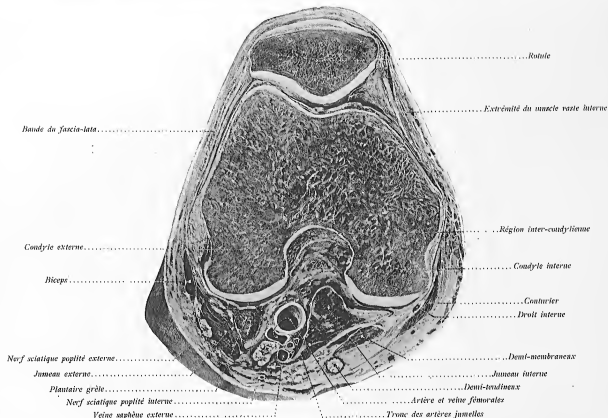

COUPE TRANSCONDYLIENNE DE L'ARTICULATION DU GENOU

COUPE TRANSCONDYLIENNE
DE L'ARTICULATION DU GENOU

Les deux condyles ont été relevés pour mettre en évidence les cartilages semi-lunaires et les ligaments croisés



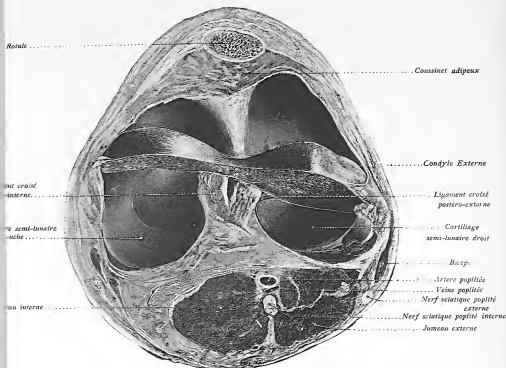

COUPE SAGITTALE PARA-MÉDIANE EXTERNE DU GENOU DROIT

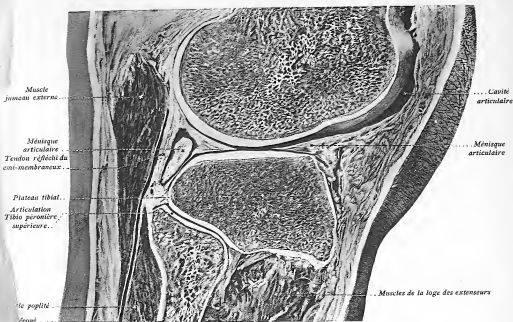

COUPE SAGITTALE
PASSANT PAR L'ÉCHANCRURE INTERCONDYLIENNE
CHEZ LA FEMME

Héliotypie E. Le Deley

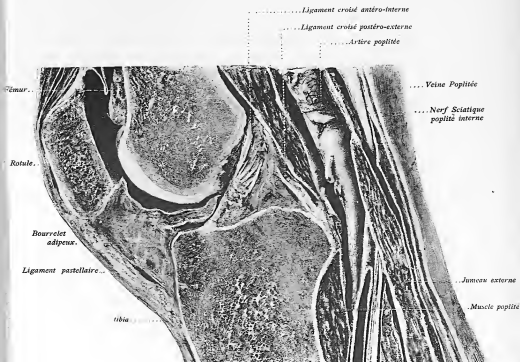

COUPE SAGITTALE MÉDIANE
DE L'ARTICULATION DU GENOU CHEZ L'HOMME



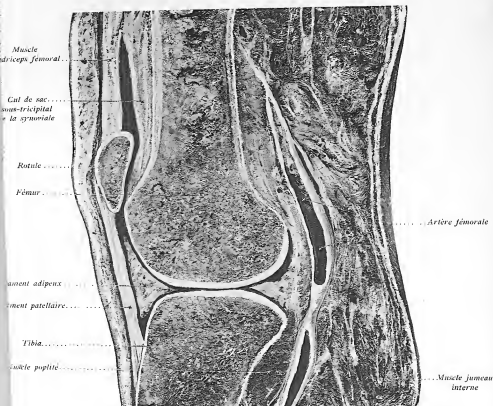

COUPE SAGITTALE PARA-MÉDIANE DE L'ARTICULATION DU GENOU
CHEZ LA FEMME



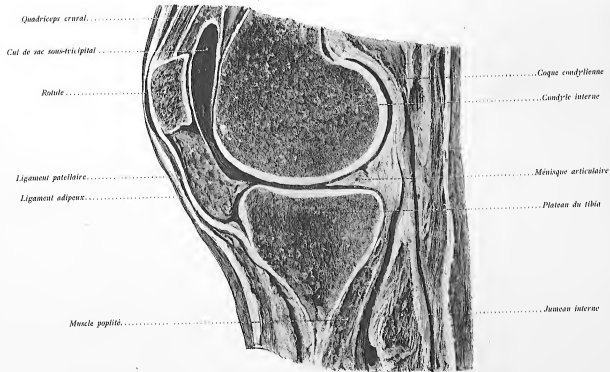

COUPE DE TRONÇONNAGE PASSANT PAR LE PLATEAU TIBIAL



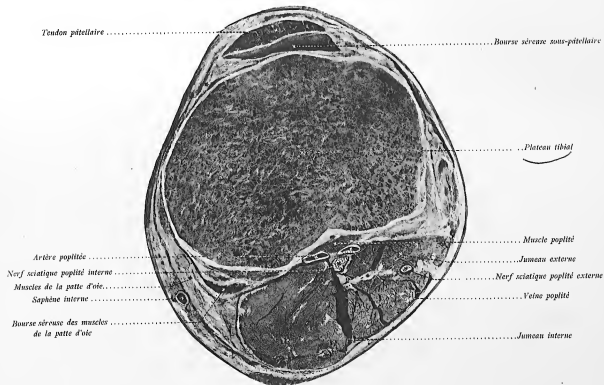

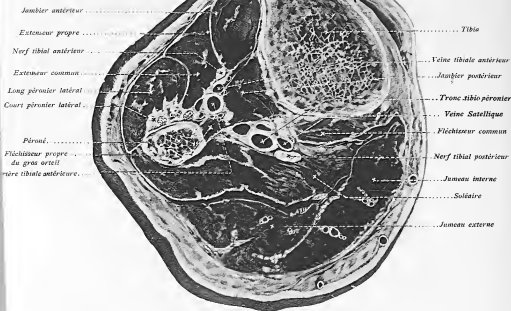

COUPE DE TRONÇONNAGE DE LA JAMBE
AU NIVEAU DE L'ANNEAU DU SOLÉAIRE



Héliotypie E. Le Deley

COUPE DE TRONÇONNAGE DE LA JAMBE

AU NIVEAU DU TIERS INFÉRIEUR



Héliotypie E. Le Deley

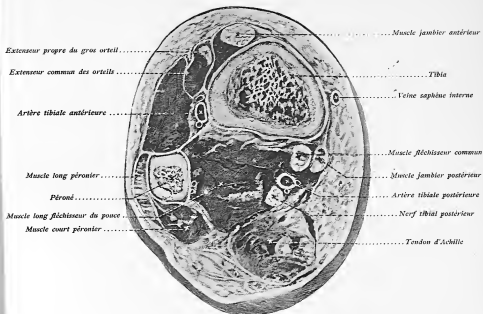

COUPE SAGITTALE PASSANT PAR LE TIBIA ET LE GROS ORTEIL
CHEZ L'HOMME



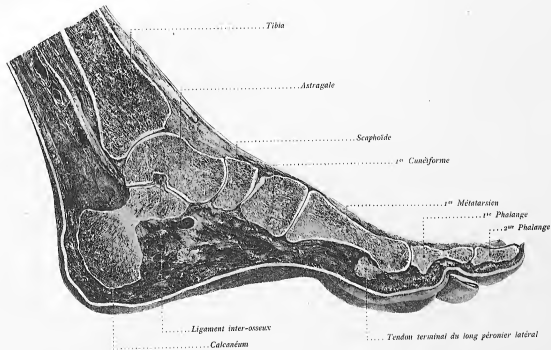

Héliotypie E. Le Deley

COUPE SAGITTALE PASSANT PAR LE TIBIA ET LE GROS ORTEIL
CHEZ LA FEMME



Héliotypie E. Le Deley

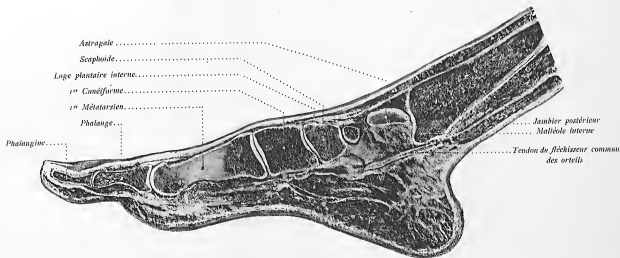

COUPE SAGITTALE PASSANT PAR LE PÉRONÉ ET LE 4me ORTEIL
CHEZ LA FEMME



COUPE ANTÉRO-POSTÉRIEURE DU CREUX AXILLAIRE DROIT

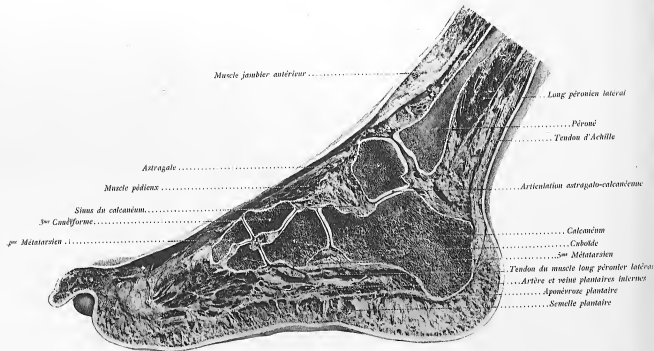

SEGMENT EXTERNE



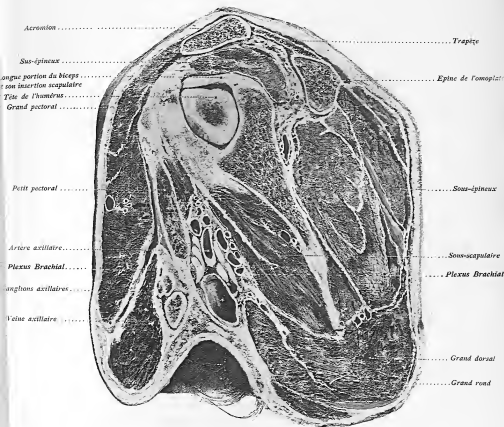

COUPE DE TRONÇONNAGE DU BRAS

TIERS SUPÉRIEUR

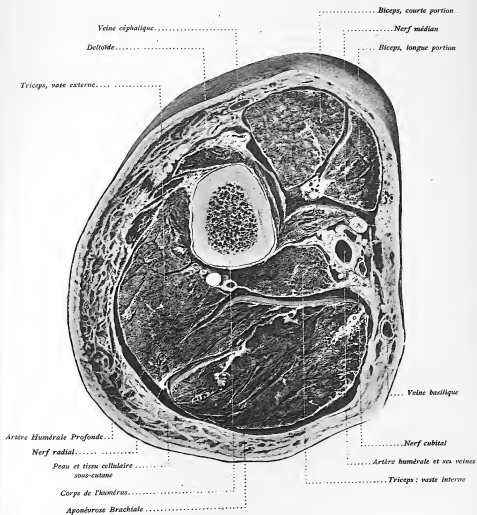

COUPE TRANSVERSALE DU BRAS

TIERS MOYEN



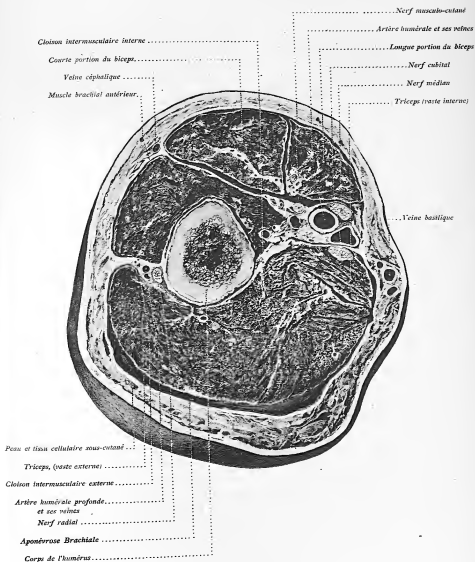

COUPE DE TRONÇONNAGE DU COUDE SUS-OLÉCRANIENNE



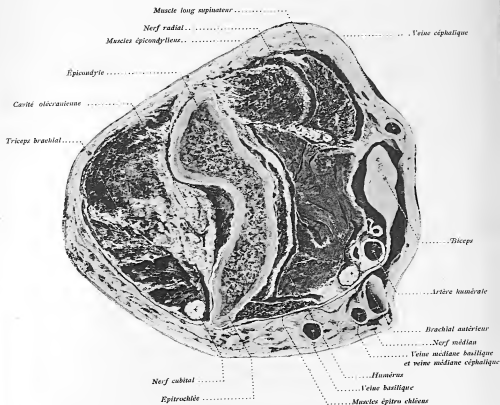

COUPE DE TRONÇONNAGE DU COUDE
TRANS-OLÉCRANIENNE



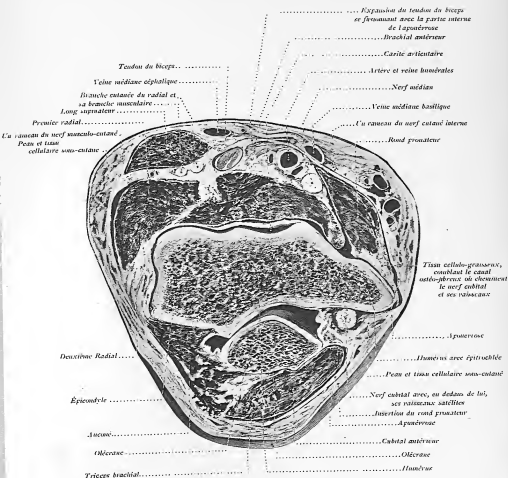

COUPE DE TRONÇONNAGE DE L'AVANT BRAS

TIERS SUPÉRIEUR

POSITION DE SUPINATION



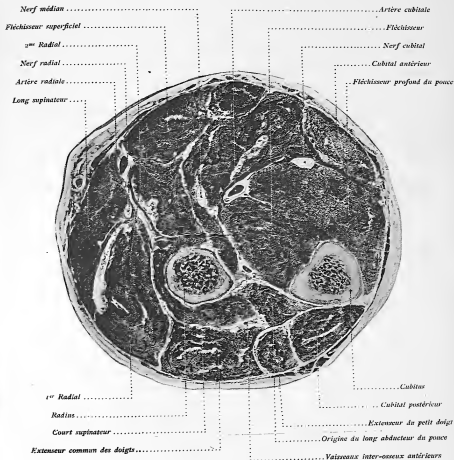

COUPE DE TRONÇONNAGE DE L'AVANT BRAS

TIERS SUPÉRIEUR

DEMI-PRONATION



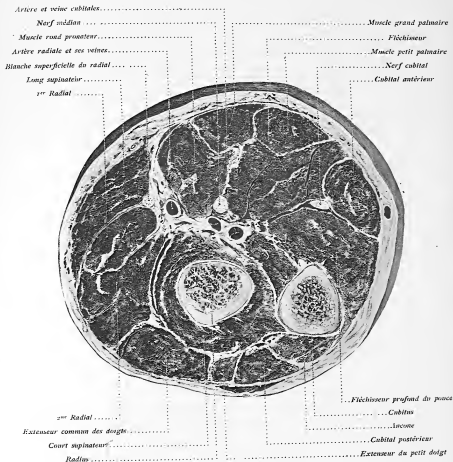

COUPE TRANSVERSALE
PASSANT PAR LA PARTIE MOYENNE DE L'AVANT BRAS
SEGMENT INFÉRIEUR DE LA COUPE



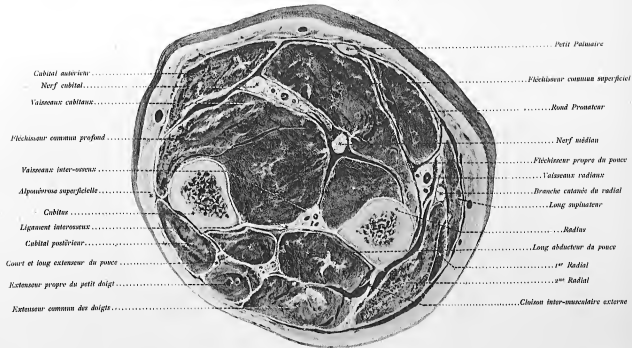

COUPE DE TRONÇONNAGE DU POIGNET
PASSANT PAR LA PREMIÈRE RANGÉE DES OS DU CARPE



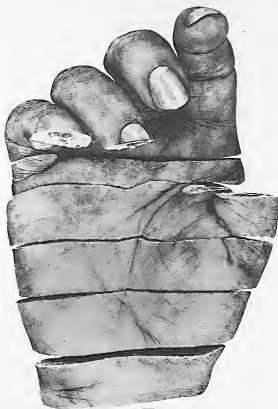

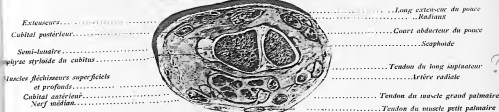

COUPE DE TRONÇONNAGE DU POIGNET GAUCHE
PASSANT PAR LA DEUXIÈME RANGÉE DES OS DU CARPE



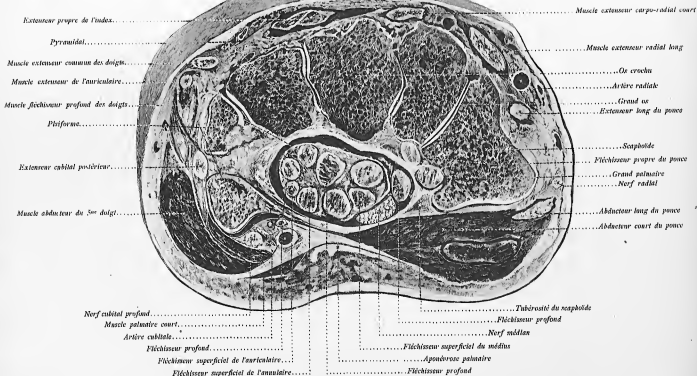

COUPE DE TRONÇONNAGE DU POIGNET

PASSANT PAR LA PARTIE MOYENNE DES ÉMINENCES THÉNAR ET HYPOTHÉNAR



Héliotypie E. Le Deley

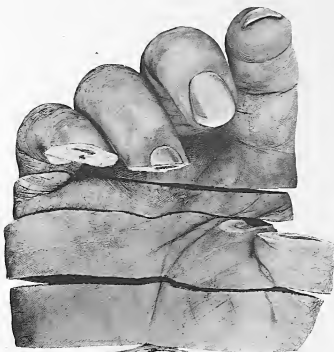

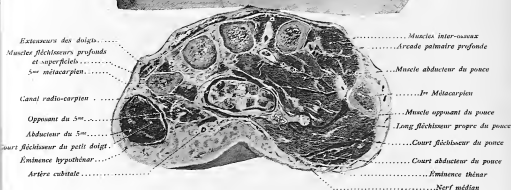

COUPE FRONTALE DU POIGNET

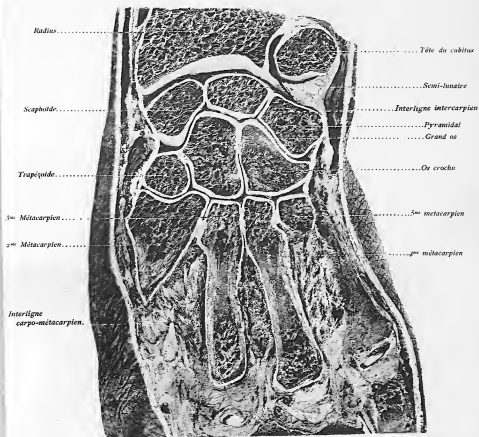

COUPE DE TRONÇONNAGE DE LA PAUME DE LA MAIN

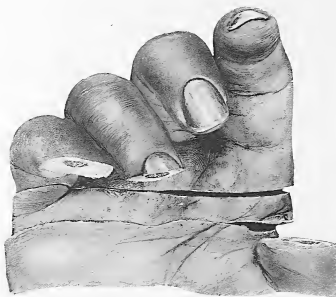

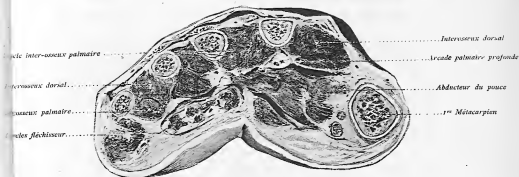

COUPE SAGITTALE DE L'INDEX GAUCHE



Héliotypie E. Le Deley